

Befundbogen vom 23.12.2019, 13:25 (290889)

Der Befundbogen ist aufgeteilt in Stammdaten und Auswertungen. Bitte beachten Sie, dass je nach Status der Bereich mit den Auswertungen erst angezeigt wird, wenn der entsprechende Untersucher begutachtet hat. Bei neuen Befundbögen, die Tierärzte zusammen mit Röntgenbildern über vetsxl.com übermittelt haben, können Sie hier die zugehörigen Stammdaten überprüfen. Ein Klick auf das Röntgenbild öffnet den easyIMAGE HTML5 Viewer zum Anzeigen. Mit „An Untersucher weiterleiten“ geben Sie den Befundbogen zur Begutachtung frei.

Bogen/Untersuchung

Nummer:	290889
Untersucher*:	50 (Dr. Markus Tassani-Prell)
Untersuchungsdatum*:	15.01.2020
Röntgenstelle:	JLU Giessen, Klinik f. Kleintiere-Klinik f. Pferde
	Justus-Liebig-Universität Gießen Abteilung für Radiologie Frankfurterstraße 108, 35392, Gießen Bernd.Tellhelm@vetmed.uni-giessen.de
Röntgendatum:	20.12.2019

Tier

Nummerierung:	
Name:	KENTUCKY EX CHELSEA
Zwinger:	Bitte auswählen ...
Rasse*:	Labrador Retriever
Zuchtverband*:	Labrador Club Deutschland e.V.
Zuchtbuchnummer*:	
Tätowienummer*:	
Mikrochipnummer*:	276098106653732
Wurfdatum*:	☒ 18.12.2018 ☐ Unbekannt
Geschlecht*:	Weiblich

Besitzer

Name:	Müller, Sabine
Adresse:	
Land:	Deutschland
PLZ, Ort:	

HD-Bilder

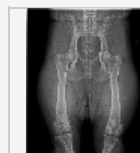

Dicom (CR)

Nummer:	201219836
Aufnahmedatum:	20.12.2019 09:05:25
Besitzer/Tier:	Müller, Sabine KENTUCKY EX CHELSEA Chip: 276098106653732 ZB: VDH/LCD 18/Z1732
Geburtsdatum:	18.12.2018
Geschlecht:	Weiblich



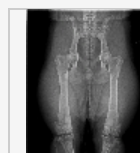

Dicom (CR)

Nummer:	201219836
Aufnahmedatum:	20.12.2019 09:03:28
Besitzer/Tier:	Müller, Sabine KENTUCKY EX CHELSEA Chip: 276098106653732 ZB: VDH/LCD 18/Z1732
Geburtsdatum:	18.12.2018
Geschlecht:	Weiblich

Nummer:	201219836
---------	-----------



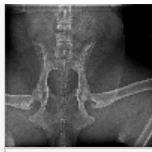

Aufnahmedatum: 20.12.2019 09:00:56
Besitzer/Tier: Müller,
Sabine KENTUCKY EX CHELSEA
Chip: 276098106653732
ZB: VDH/LCD 18/Z1732
Geburtsdatum: 18.12.2018
Geschlecht: Weiblich

Auswertung HD-Röntgen

Norbergwinkel

Rechts: ☐ $\geq 105^\circ$ ☒ $100 - 104^\circ$ ☐ $90 - 99^\circ$ ☐ $< 90^\circ$
Links: ☒ $\geq 105^\circ$ ☐ $100 - 104^\circ$ ☐ $90 - 99^\circ$ ☐ $< 90^\circ$

HD

	A1	A	A2	B1	B	B2	C1	C	C2	D1	D	D2	E1	E	E2
Rechts:	☐	☐	☐	☒	☐	☐	☐	☐	☐	☐	☐	☐	☐	☐	☐
Links:	☐	☐	☒	☐	☐	☐	☐	☐	☐	☐	☐	☐	☐	☐	☐

Weitere Befunde: HD Lagerung sehr gut
Technik sehr gut

Gesamtbeurteilung: **B1**

LS-Übergangswirbel

Frei: ☒
Ja: ☐ 1 ☐ 2 ☐ 3 ☐ Andere Varianten ☐ Nicht beurteilbar
Bemerkung:

Schweizer System

Auswertung

	Norbergwinkel	K1	K2	K3	K4	K5	K6	Summe	HD-Grad
Rechts:									
Links:									

Weitere Befunde:

Manuelle Beurteilung: **Ausgeschaltet**

Gesamtbeurteilung:

Bemerkungen:

ED-Bilder



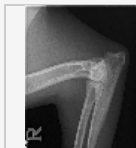

Nummer: 201219836
Aufnahmedatum: 20.12.2019 08:51:34
Besitzer/Tier: Müller,
Sabine KENTUCKY EX CHELSEA
Chip: 276098106653732
ZB: VDH/LCD 18/Z1732
Geburtsdatum: 18.12.2018
Geschlecht: Weiblich



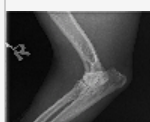

Nummer: 201219836
Aufnahmedatum: 20.12.2019 08:50:42
Besitzer/Tier: Müller,
Sabine KENTUCKY EX CHELSEA
Chip: 276098106653732
ZB: VDH/LCD 18/Z1732
Geburtsdatum: 18.12.2018
Geschlecht: Weiblich

Nummer: 201219836



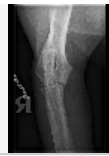

Dicom (CR)

Aufnahmedatum: 20.12.2019 08:55:42
Besitzer/Tier: Müller,
Sabine KENTUCKY EX CHELSEA
Chip: 276098106653732
ZB: VDH/LCD 18/Z1732
Geburtsdatum: 18.12.2018
Geschlecht: Weiblich



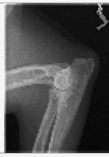

Dicom (CR)

Nummer: 201219836
Aufnahmedatum: 20.12.2019 08:53:34
Besitzer/Tier: Müller,
Sabine KENTUCKY EX CHELSEA
Chip: 276098106653732
ZB: VDH/LCD 18/Z1732
Geburtsdatum: 18.12.2018
Geschlecht: Weiblich



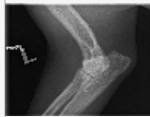

Dicom (CR)

Nummer: 201219836
Aufnahmedatum: 20.12.2019 08:52:46
Besitzer/Tier: Müller,
Sabine KENTUCKY EX CHELSEA
Chip: 276098106653732
ZB: VDH/LCD 18/Z1732
Geburtsdatum: 18.12.2018
Geschlecht: Weiblich



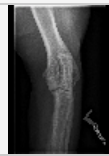

Dicom (CR)

Nummer: 201219836
Aufnahmedatum: 20.12.2019 08:57:17
Besitzer/Tier: Müller,
Sabine KENTUCKY EX CHELSEA
Chip: 276098106653732
ZB: VDH/LCD 18/Z1732
Geburtsdatum: 18.12.2018
Geschlecht: Weiblich

Auswertung ED-Röntgen

Grunderkrankungen

FPC: ☐ Rechts ☐ Links ☐ Verdacht

Hinweis auf Coronoiderkrankung: ☐ Rechts ☐ Links ☐ Verdacht

OCD: ☐ Rechts ☐ Links ☐ Verdacht

OCD ähnlicher Effekt: ☐ Rechts ☐ Links ☐ Verdacht

IPA vollständig: ☐ Rechts ☐ Links ☐ Verdacht

IPA unvollständig: ☐ Rechts ☐ Links ☐ Verdacht

Arthrosegrad

Rechts: ☒ 0 ☐ Minimal ☐ 1 ☐ 2 ☐ 3

Links: ☒ 0 ☐ Minimal ☐ 1 ☐ 2 ☐ 3

Stufe

Rechts: ☐ < 2 mm ☐ 2-5 mm ☐ > 5 mm

Links: ☐ < 2 mm ☐ 2-5 mm ☐ > 5 mm

ED

Rechts: **ED 0** Grenzfall ED 1 ED 2 ED 3

Links: **ED 0** Grenzfall ED 1 ED 2 ED 3

Weitere Befunde:

Gesamtbeurteilung: **ED 0**

Bemerkungen: ED Lagerung sehr gut
Technik sehr gut

Auswertung OCD (Schulter)

Rechts: ☐ Frei ☐ Verdacht ☐ Ja

Links: ☐ Frei ☐ Verdacht ☐ Ja

